

组织胚胎学

血液



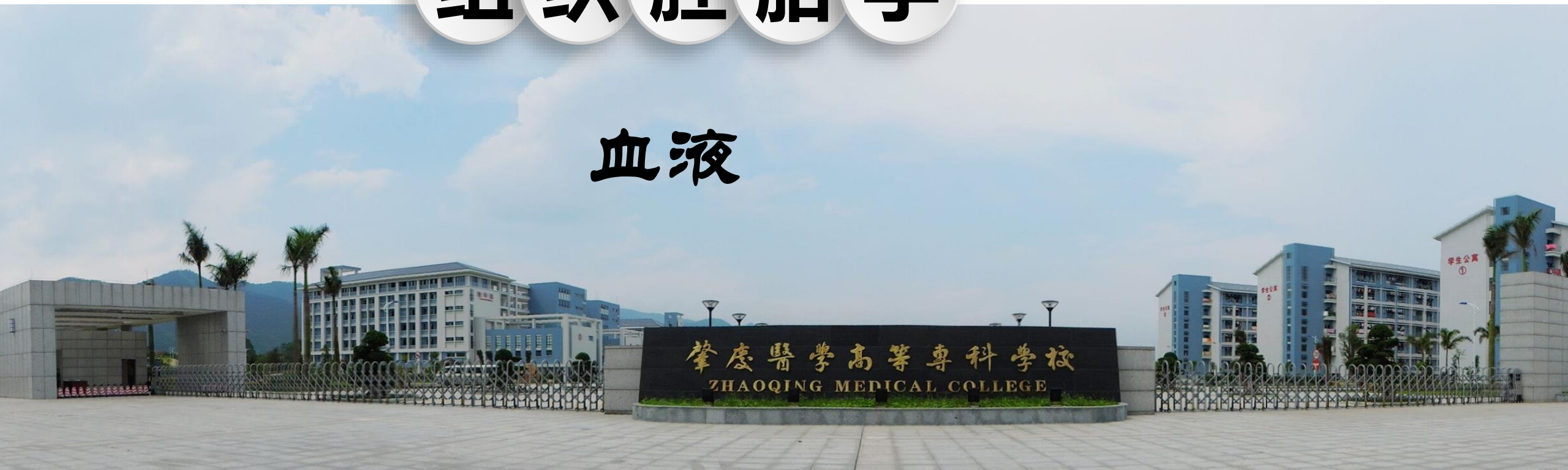

人体解剖学与组织胚胎学教研室 夏波 老师



二、血细胞的发生(Haemopoiesis)

(一)造血器官

胚胎早期： 卵黄囊壁血岛（第三周）

肝造血干细胞（第六周）

脾造血干细胞（第十二周）

胚胎后期至出生后：**骨髓**

血细胞发生





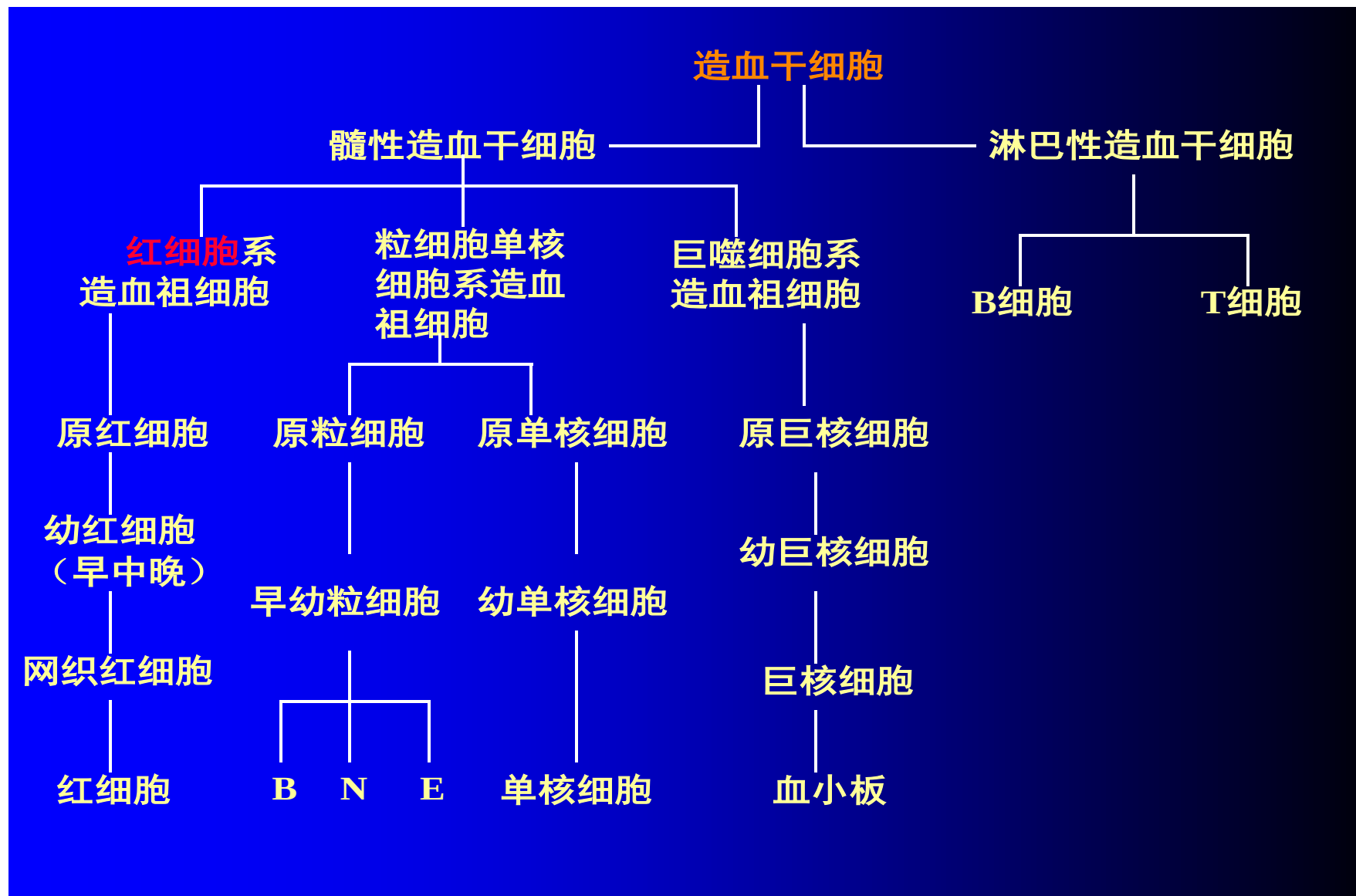

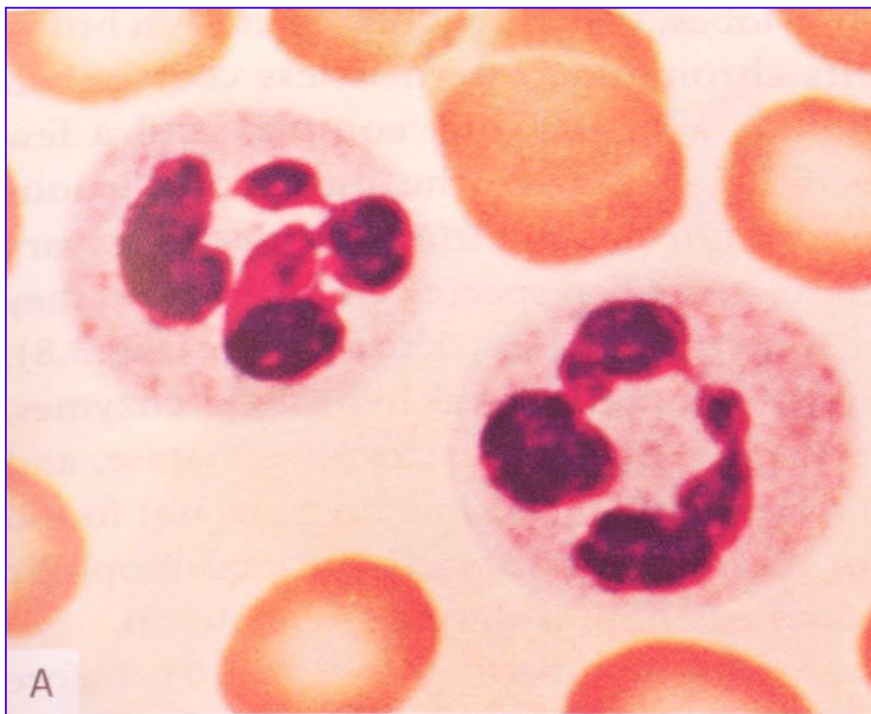

光镜结构

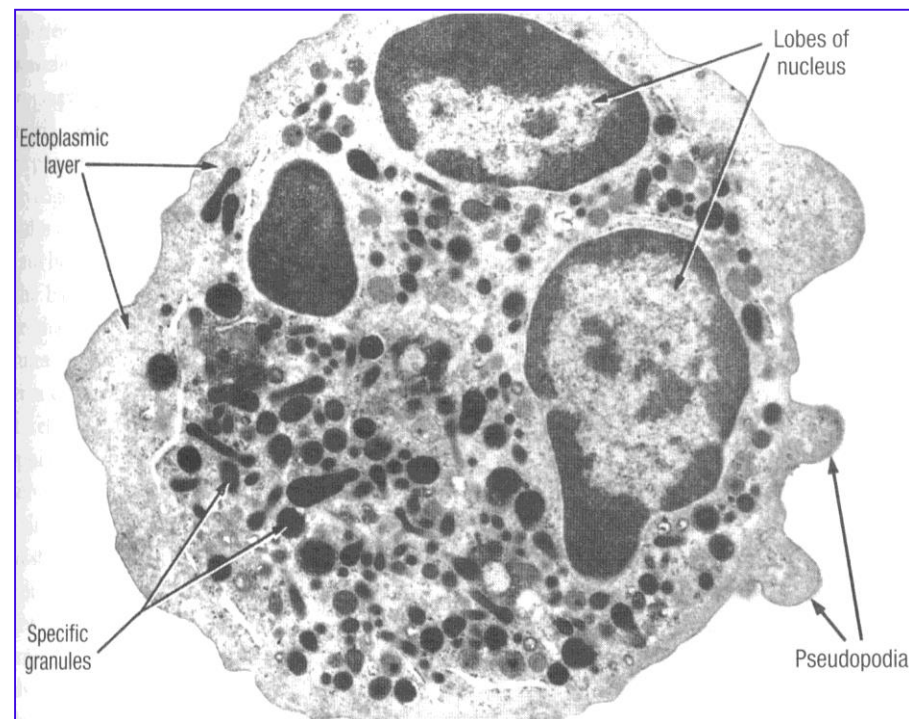

电镜结构

中性粒C!!!

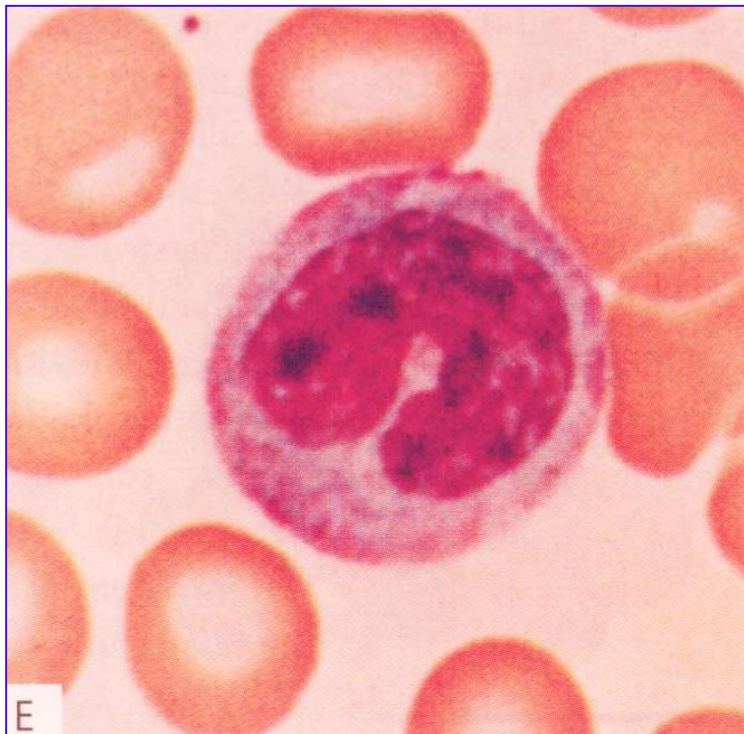

光镜结构

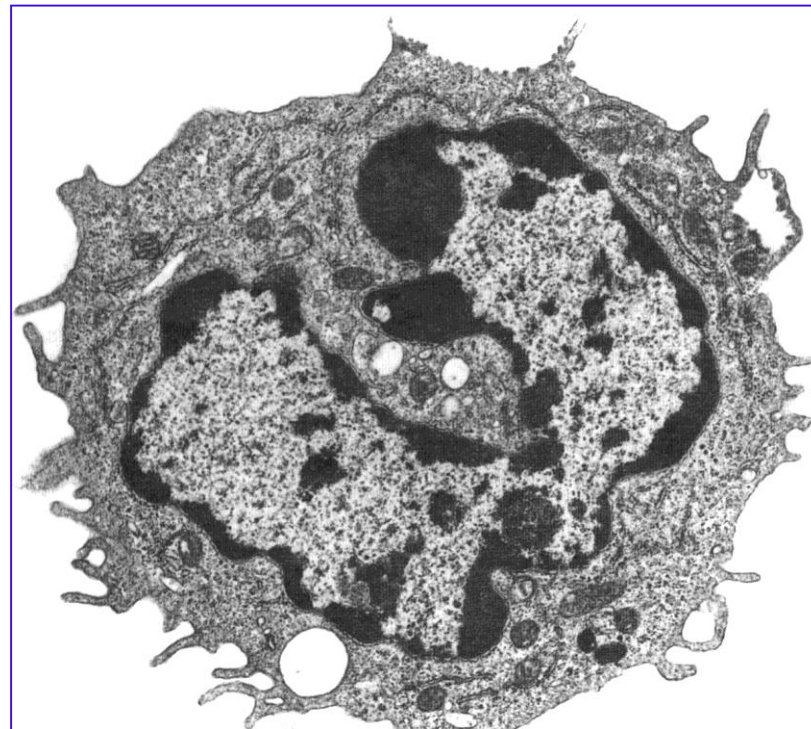

电镜结构

单核C!!!

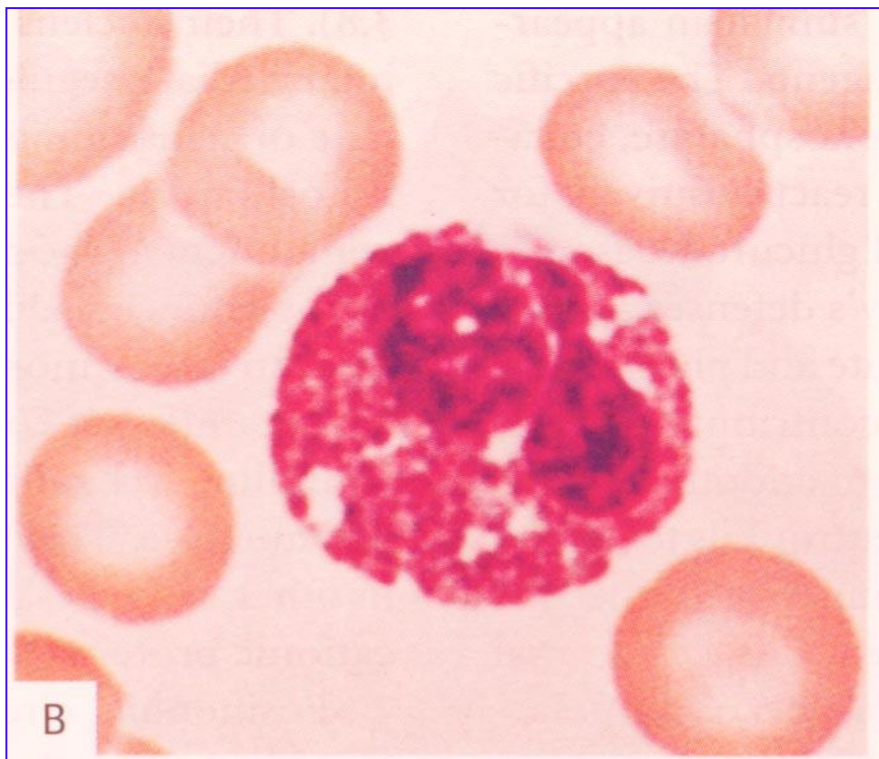

光镜结构

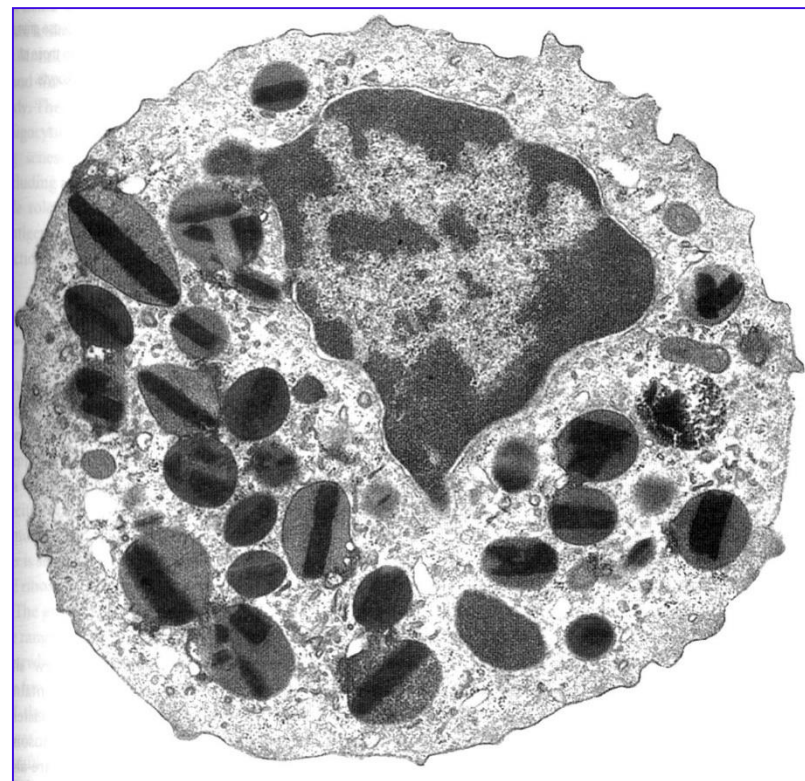

电镜结构

嗜酸性粒细胞 !!!



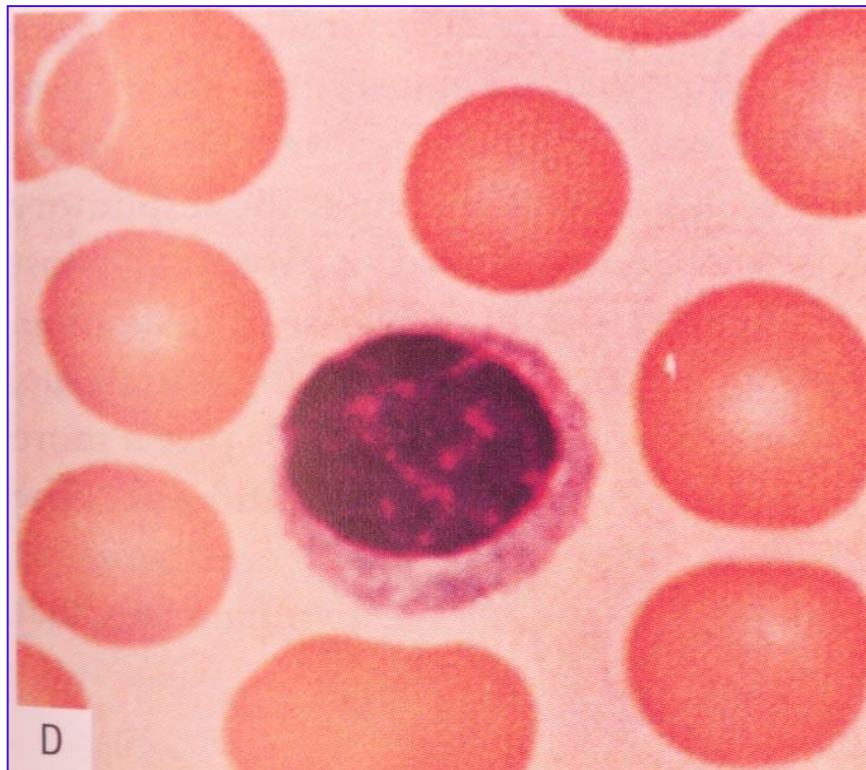

光镜结构



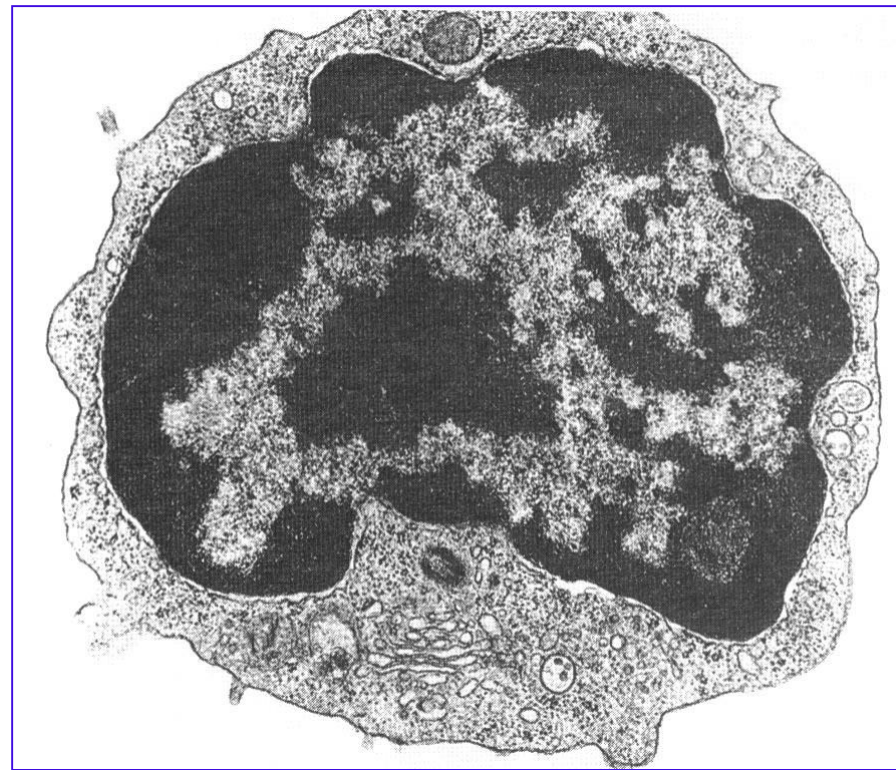

电镜结构

淋巴C!!!

谢 谢

