



肾脏纵切超声显像图

脂肪囊：绕于肾周强回声光带。一般厚约0.5-1cm。

肾实质：分布均匀细小光点回声，皮质回声较强，髓质回声较弱。

集合系统：位于肾脏中央带状强回声，边缘不规则，分布不很均匀。



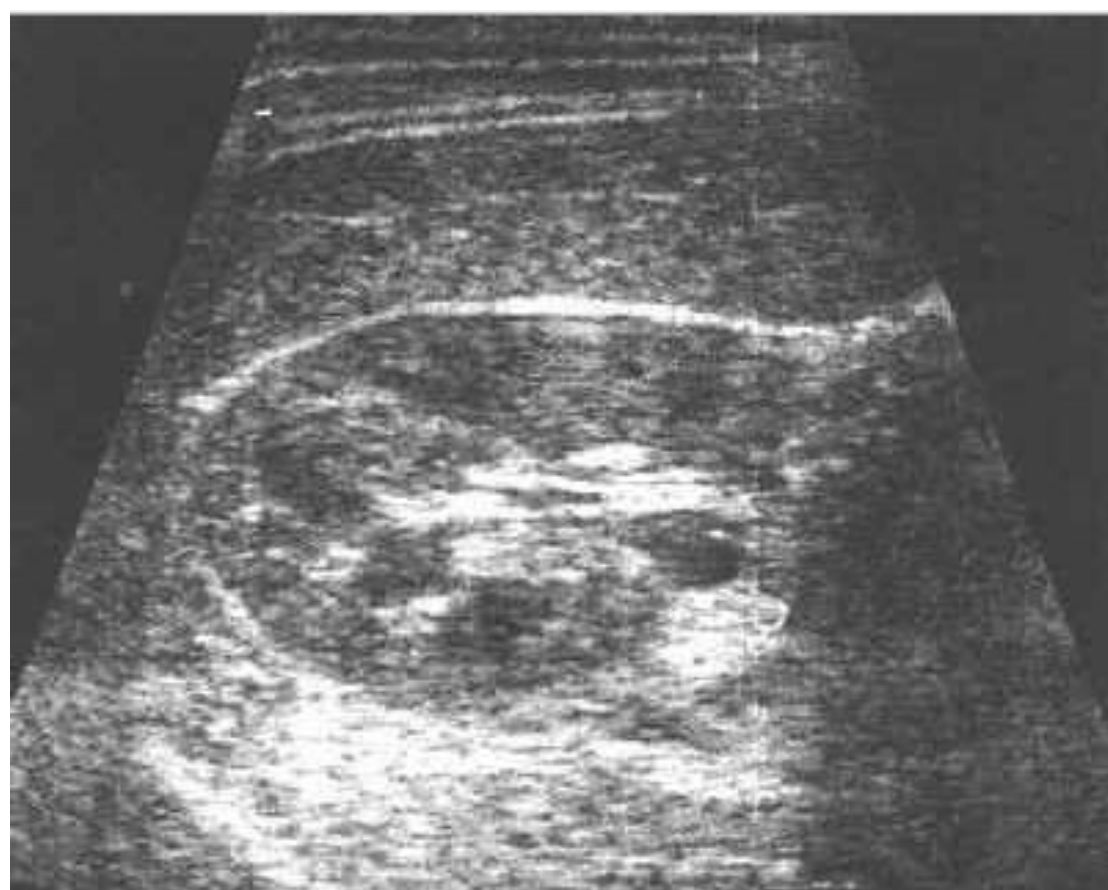

肾脏横切超声显像图