切法示意图



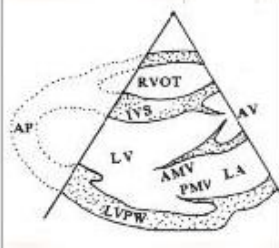

切面示意图

胸骨左缘区左室长轴超声显像图

右室流出道 (RVOT) 室间隔 (IVS) 左心室 (LV) 左心房 (LA) 二尖瓣前瓣 (AMV)
二尖瓣后瓣 (PMV) 主动脉瓣 (AV) 主动脉 (AO) 左室后壁 (LVPW) 心尖 (AP)



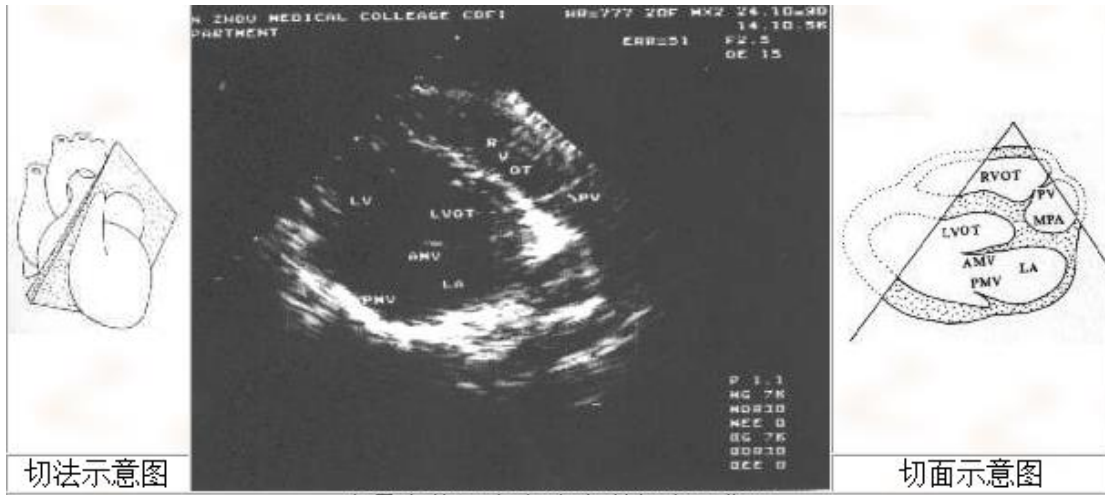

切法示意图



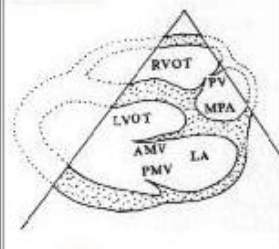

切面示意图

胸骨左缘区右室流出道超声显像图

右室流出道 (RVOT) 左室流出道 (LVOT) 室间隔 (IVS) 左心室 (LV) 左心房 (LA)
二尖瓣前瓣 (AMV) 二尖瓣后瓣 (PMV) 主肺动脉 (MPA)



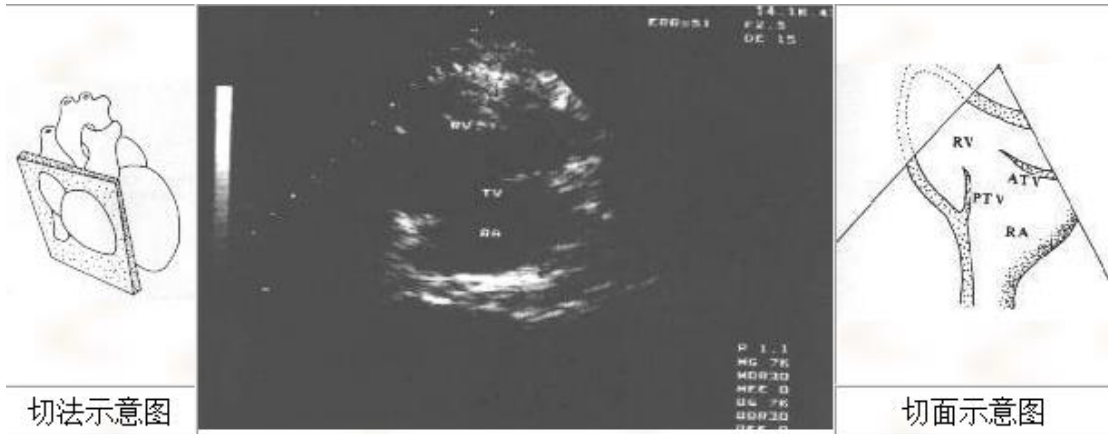

切法示意图

切面示意图

胸骨左缘区右室流入道超声显像图

右心房 (RA) 右心室 (RV) 三尖瓣前瓣 (ATV) 三尖瓣后瓣 (PTV)



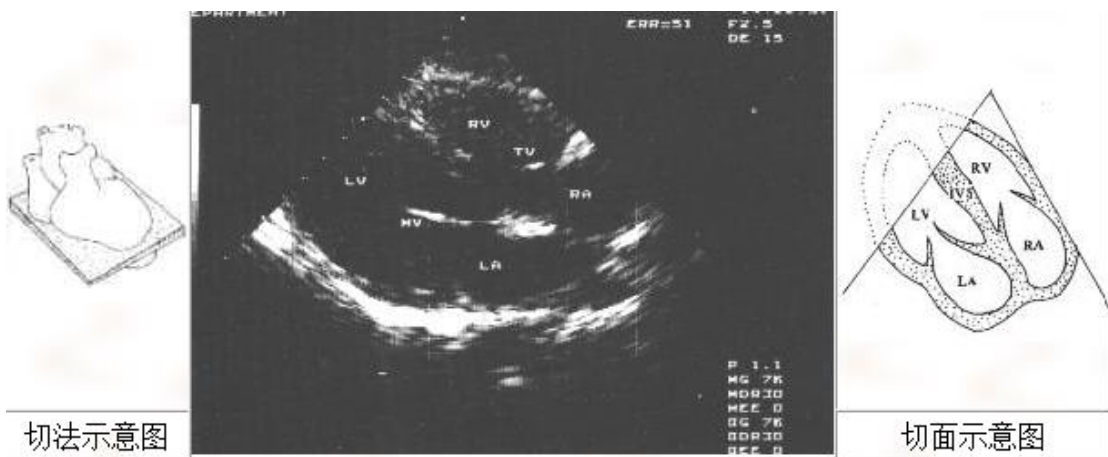

切法示意图

切面示意图

胸骨左缘区两室流入道超声显像图

右心房 (RA) 右心室 (RV) 左心房 (LA) 左心室 (LV) 室间隔 (IVS) 二尖瓣 (MV) 三尖瓣 (TV)



