



肝*腹主动脉纵切超声显像图

肝 (L) 贲门 (CA) 胰腺 (P) 腹主动脉 (AO)



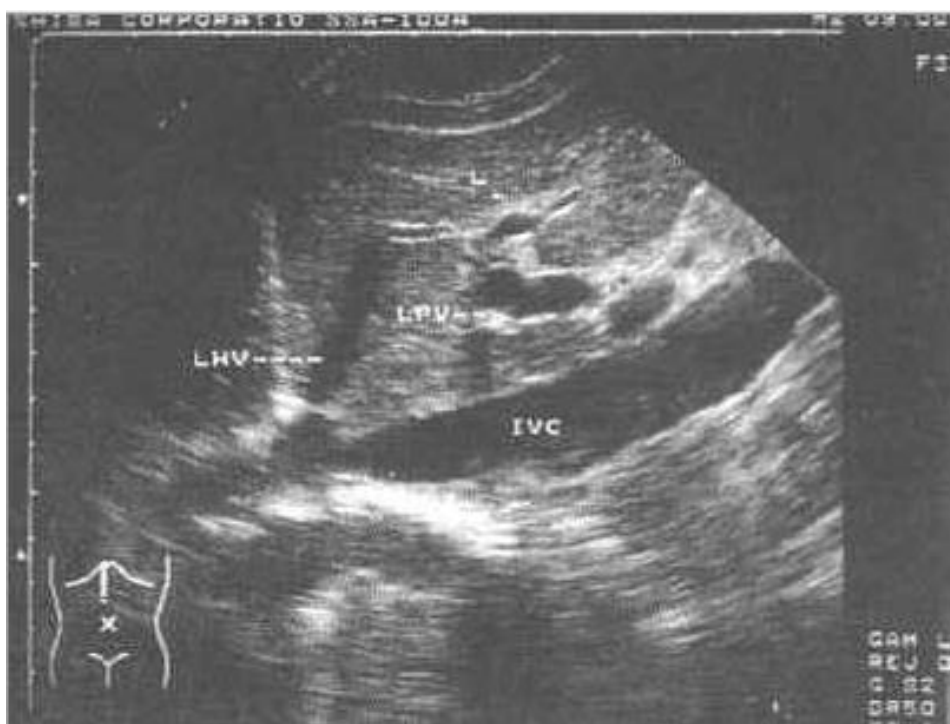

肝*下腔静脉纵切超声显像图

肝 (L) 肝左静脉 (LHV) 门静脉左支 (LPV) 下腔静脉 (IVC)



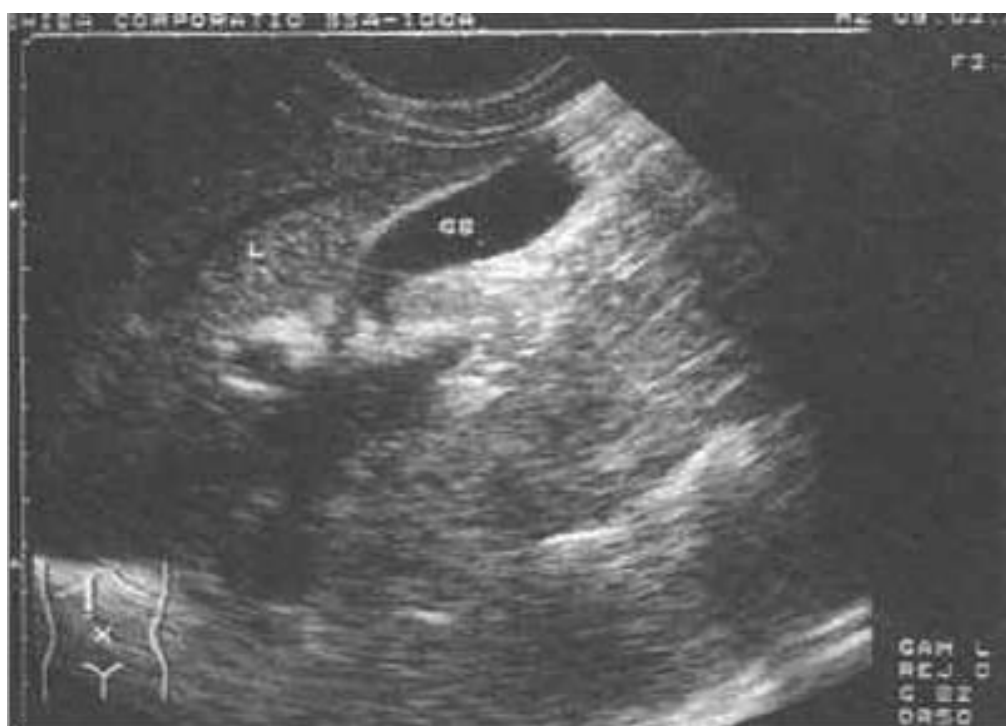

肝*胆纵切超声显像图

肝 (L) 胆 (GB)



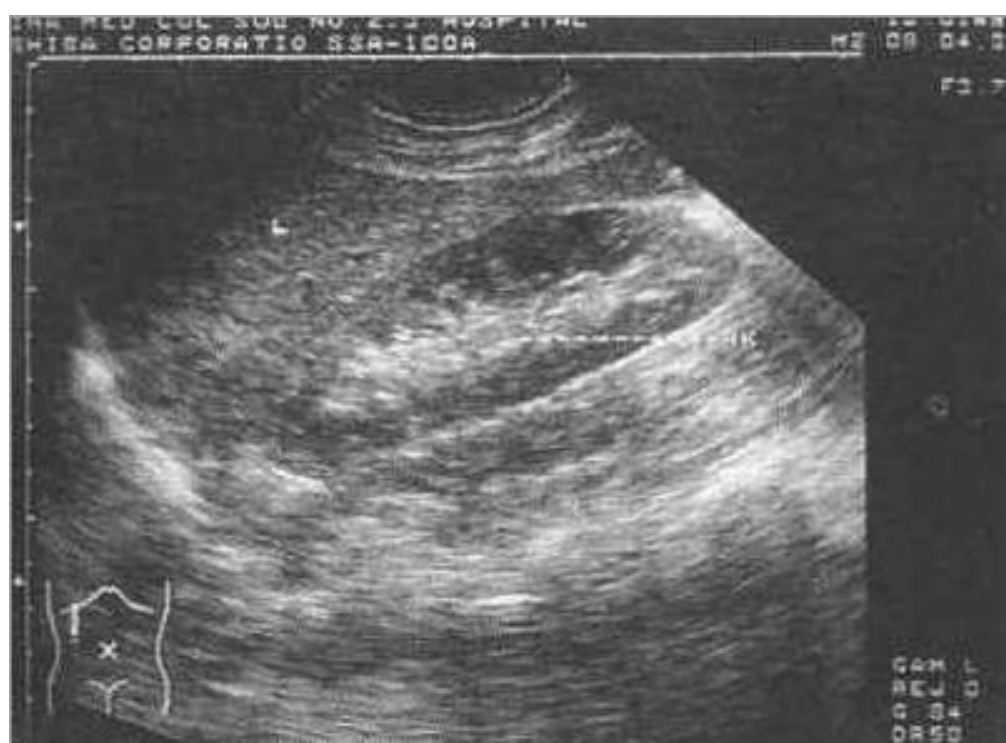

肝*肾纵切超声显像图

肝 (L) 右肾 (RK)



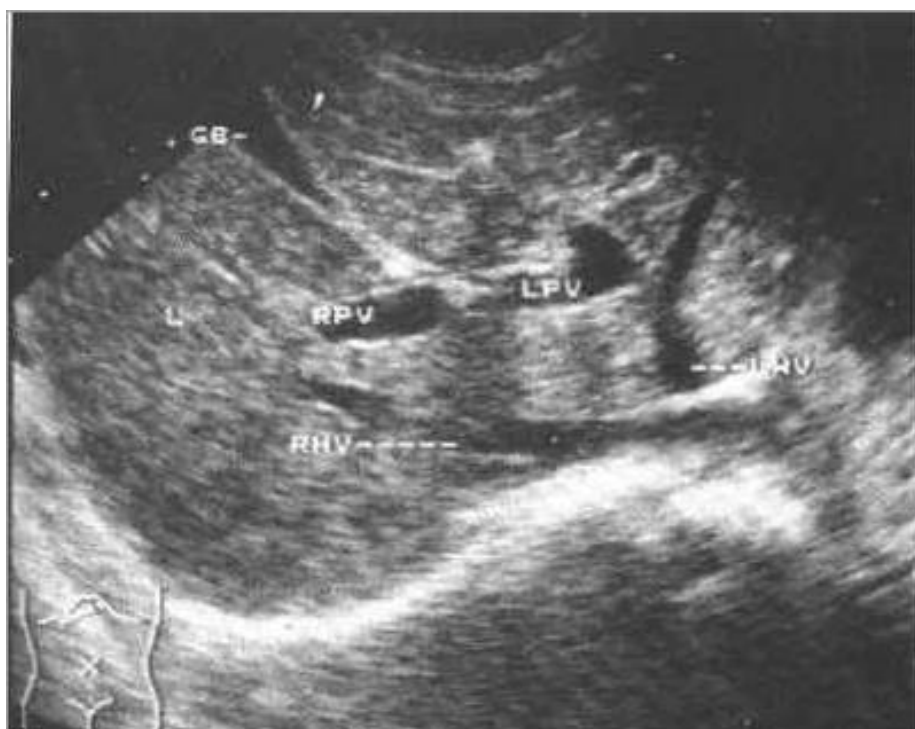

肋缘下斜切超声显像图

肝 (L) 胆囊 (GB) 门静脉右支 (RPV) 门静脉左支 (LPV) 肝右静脉 (RHV) 肝左静脉 (LHV)



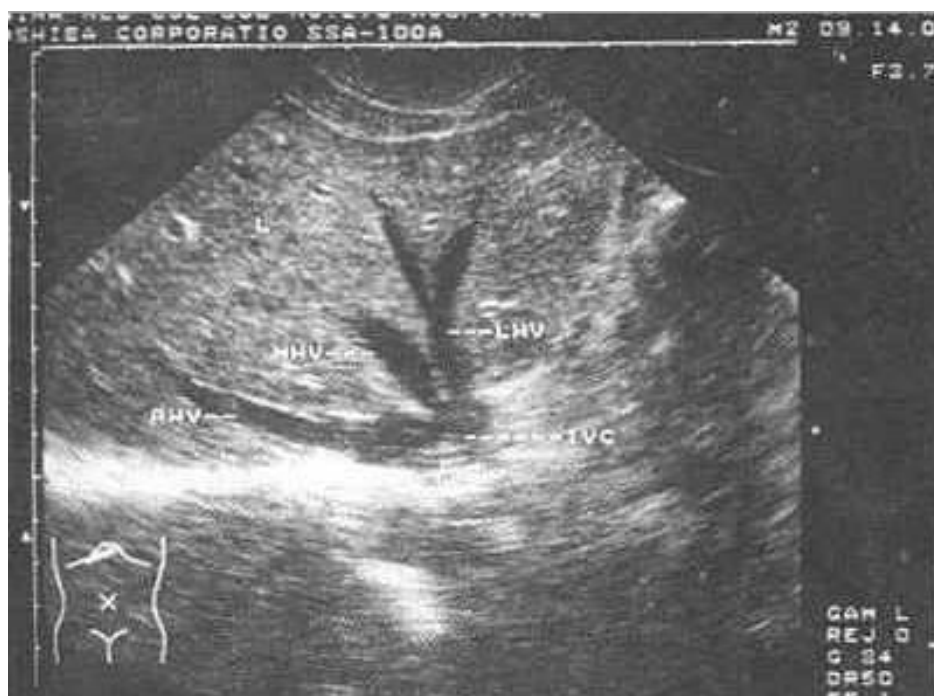

第一肝门肋缘下斜切超声显像图

肝 (L) 肝中静脉 (MHV) 肝左静脉 (LHV) 肝右静脉 (RHV) 下腔静脉 (IVC)



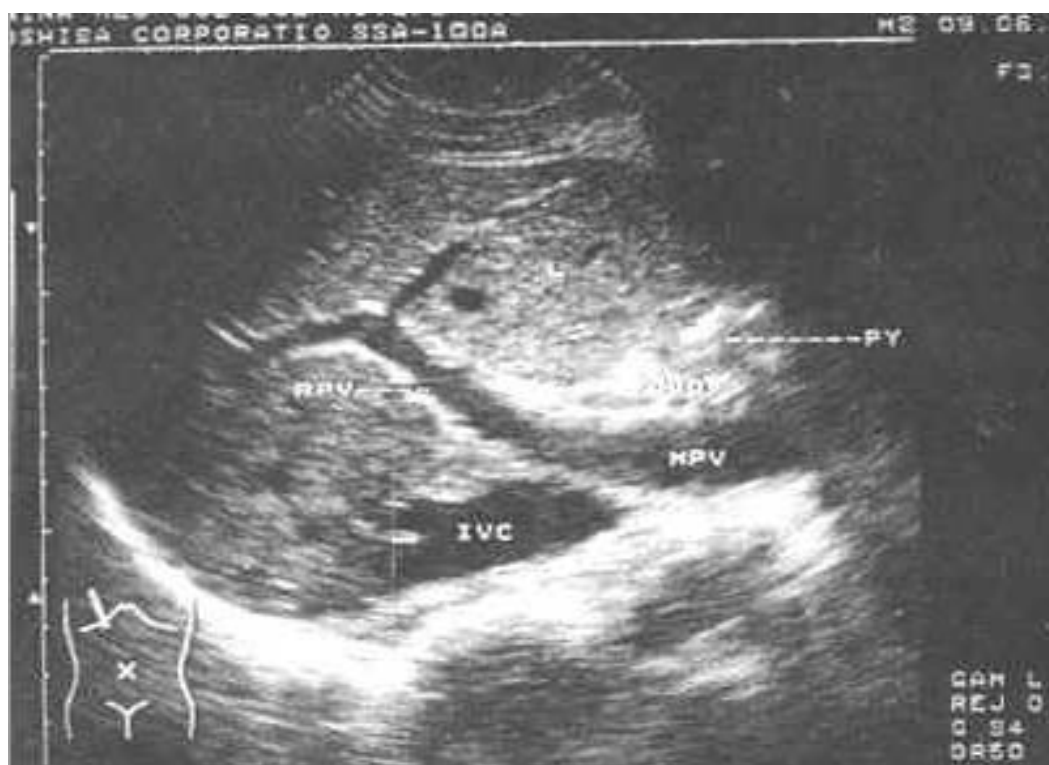

第一肝门右肋缘间斜切超声显像图

肝 (L) 门静脉右支 (RPV) 门静脉主干 (MPV) 下腔静脉 (IVC) 胆总管 (CBD) 幽门窦 (PY)