



膀胱前列腺矢状切面超声显像图

膀胱 (BL) 前列腺内腺 (I) 前列腺中央区 (C) 前列腺
周缘区 (E) 射精管壶腹部 (A) 直肠 (R)



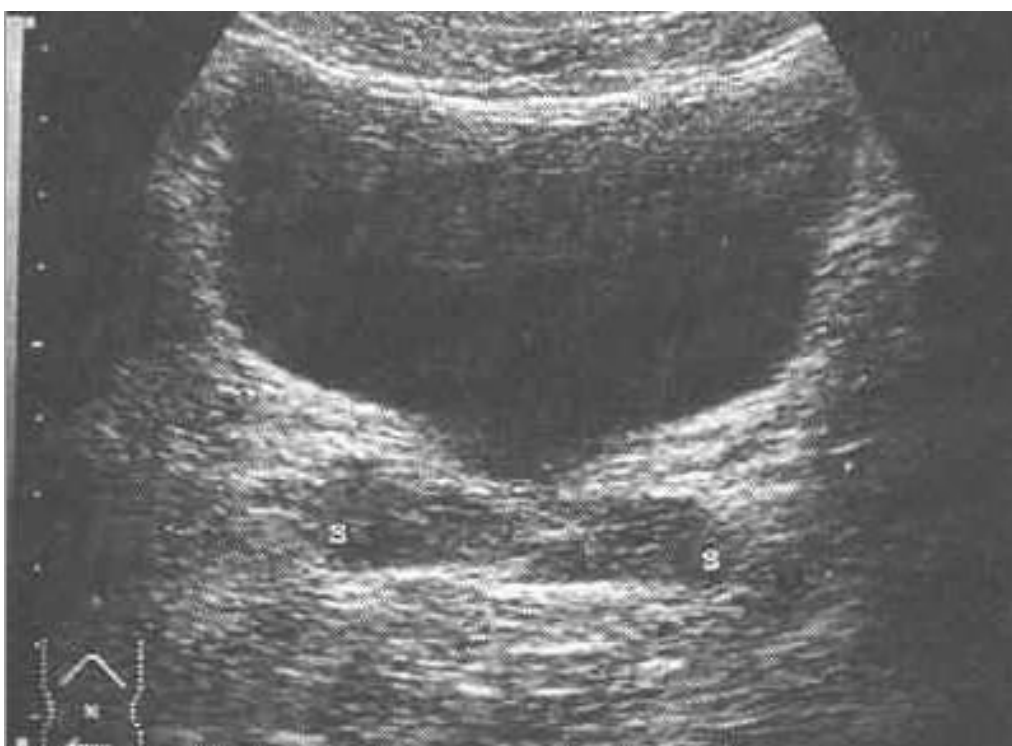

膀胱前列腺横断倾斜切面超声显像图

膀胱 (BL) 精囊 (S)



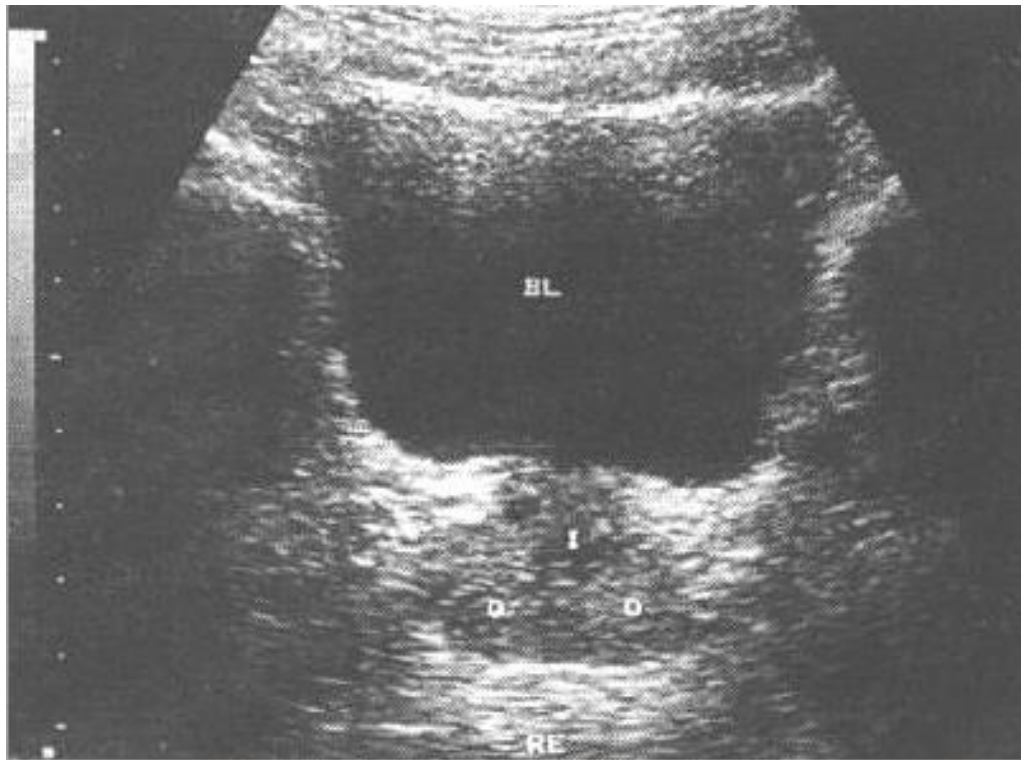

膀胱前列腺斜冠状切面超声显像图

膀胱 (BL) 前列腺内腺 (I) 前列腺外腺 (O)



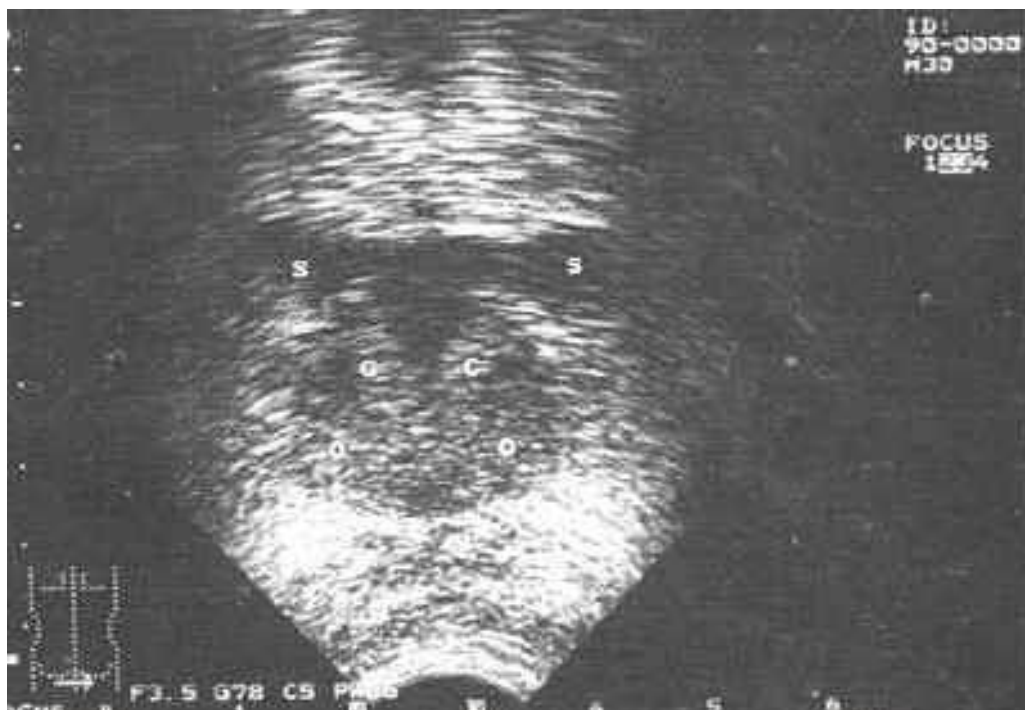

会阴前区前列腺冠状切面超声显像图

精囊 (S) 前列腺中央区 (C) 前列腺边缘区 (O)